

## 【問題】

症例：60歳代，男性。

主訴：特になし。

既往歴：虫垂炎，高血圧，高脂血症。

家族歴：特記事項なし。

現病歴：近医にて内痔核の手術を受ける際，術前に行った大腸内視鏡検査にて下行結腸に隆起性病変を指摘された。精査目的に当院紹介受診となった。

身体所見：身長 176cm，体重 76kg，体温 36.2℃，体表リンパ節の腫脹なし。

検査所見：血算および血液生化学検査値に異常なし。

画像所見：大腸内視鏡検査を Figure 1 に示す。

1. 考えられる疾患は？
2. 治療は？

解答は日本消化器病学会雑誌105巻7号をご覧ください



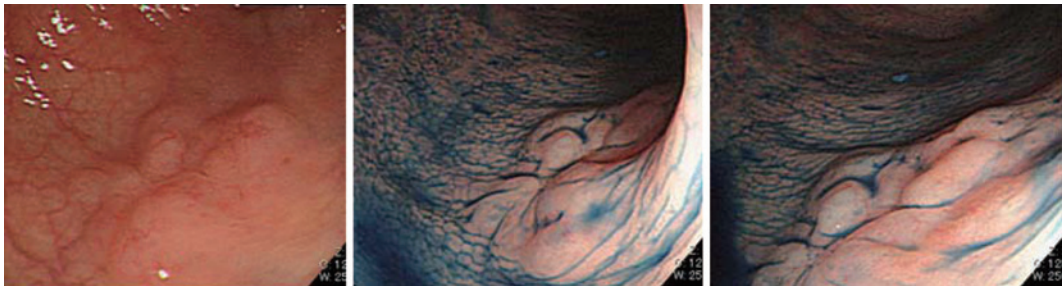

Figure 1.