

Q&A

器質的異常を認めない胸痛，嚥下時つかえ感

【問題】

症例：40 歳代，女性。

既往歴：子宮内膜症。

主訴：胸痛，嚥下時つかえ感。

現病歴：1 カ月前に胸痛と嚥下時つかえ感を自覚した。近医で上部消化管造影検査，上部消化管内視鏡検査，腹部造影 CT 検査を施行したが，いずれも特記すべき所見を認めなかった。食道運動

異常が疑われ，当院紹介受診となった。当院にて施行した高解像度食道内圧測定：High Resolution Manometry (HRM) 所見を示す (Figure 1)。

診断は？

解答は (689p) に掲載

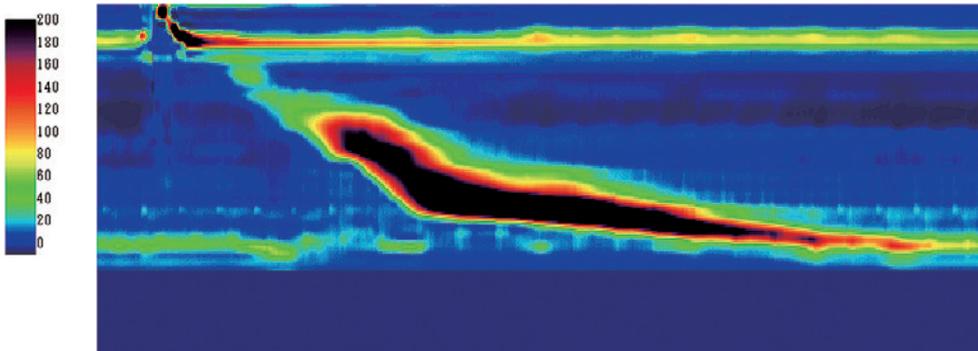

Figure 1.