

Q&A

肝両葉に多発する肝腫瘍

【問 題】

症例：40歳代，男性。

主訴：右季肋部痛。

現病歴：右季肋部痛を主訴に近医を受診し，肝に多発する腫瘍を指摘された。

既往歴：高脂血症。

生活歴：喫煙 20本/日×15年間，飲酒 機会飲酒。

内服薬：脂質異常症治療薬。



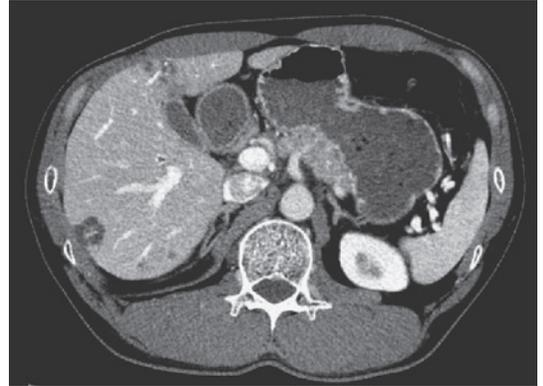

Figure 3. 腹部CT（門脈相）。

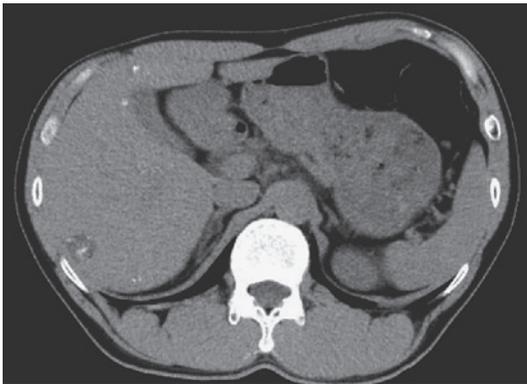

Figure 1. 腹部CT（単純）。



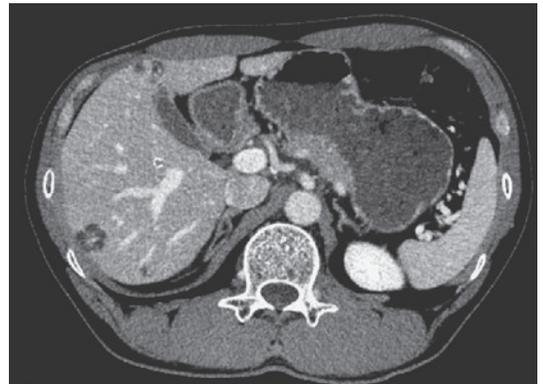

Figure 4. 腹部CT（平衡相）。

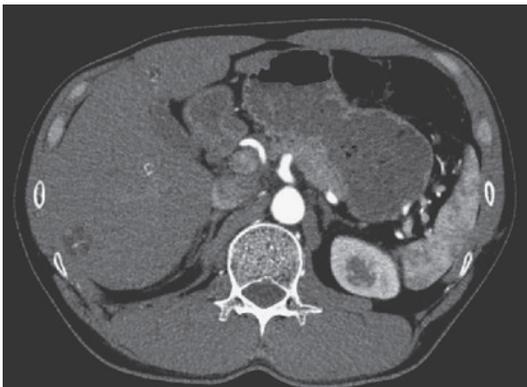

Figure 2. 腹部CT（動脈相）。

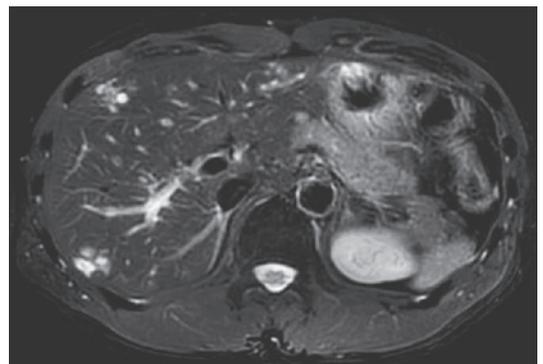

Figure 5. 腹部MRI（T2強調）。

2022年7月

血液検査所見：WBC 5600/ μ L, Hb 14.6g/dL, Plt 31.4 万/ μ L, Alb 4.8mg/dL, T-Bil 0.7mg/dL, AST 30IU/L, AST 47IU/L, γ GTP 39IU/L, ALP 67IU/L, BUN 13mg/dL, Cre 0.95mg/dL, HBs 抗原陰性, HBs 抗体陰性, HBe 抗原陰性, HBe 抗体陰性, HBc 抗体陰性, HCV 抗体陰性, AFP

4.6ng/mL, PIVKA-II 21mAU/mL, CEA <1.8ng/mL, CA19-9 2.3U/mL, ICG-R15 10.6%.

CT, MRI 画像を示す (Figure 1~5).

考えられる疾患は？