

Q&A

主膵管内進展をともなう膵体部腫瘍

【問 題】

症例：67 歳女性.

主訴：心窩部不快感， 背部痛.

現病歴：59 歳時に胃癌（cStage III）に対して
幽門側胃切除術が施行され，以降定期的に画像検
査が行われていた. 67 歳時の造影 CT 検査で膵体
部腫瘍を指摘されたため，精査加療目的に当院紹
介受診となった.

既往歴：59 歳胃癌.

アレルギー：なし.

家族歴：特記事項なし.

身体所見：身長 153cm， 体重 38kg， 腹部：平
坦・軟， 圧痛なし.

血液検査所見：末梢血一般， 生化学， 凝固能に
異常なし.

腫瘍マーカー：CEA 3.8ng/mL， CA19-9 39U/
mL， DUPAN-2 25U/mL， Span-1 21U/mL， CA125
17U/mL.

腹部造影 CT 検査 (Figure 1)， 超音波内視鏡検
査 (Figure 2) を示す.

考えられる疾患は？

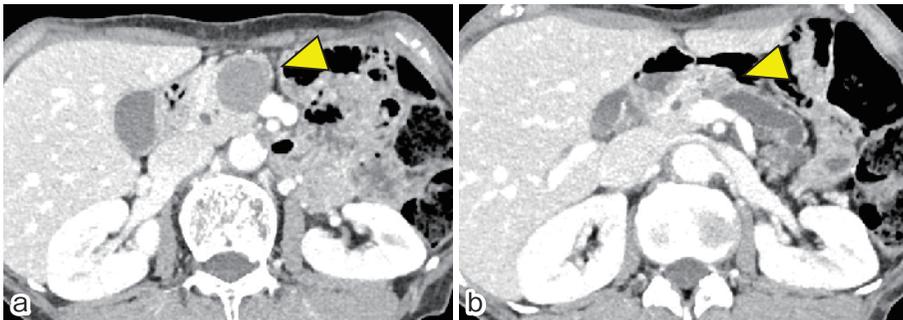

Figure 1. 腹部造影 CT 検査（門脈相）：(a) 膵体部に 30mm 大の造影効果の乏しい境界明瞭な類円形腫瘍を認める. (b) 病変は主膵管内への進展が疑われ， 尾側主膵管の拡張を認める.

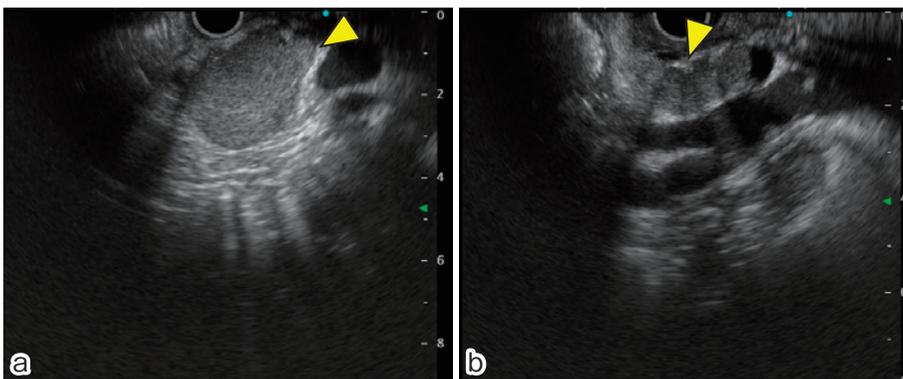

Figure 2. 超音波内視鏡検査：(a) 膵体部に 30mm 大の境界明瞭な類円形の低エコー腫瘍を認める. (b) 腫瘍は主膵管内を充満するように進展し， 尾側主膵管の拡張を認める.