

# Q&A

## 60 歳代男性の回盲部に存在する赤い腫瘍とは？

### 【問 題】

症例：60 歳代，男性。

主訴：下腹部痛。

現病歴：突然右下腹部痛が出現。4 日後に救急外来を受診し，腹部単純 X 線撮影にて小腸ガスを認め，腸閉塞の疑いにて同日入院となった。

既往歴：特記事項なし。

家族歴：特記事項なし。

入院時現症：身長 165cm，体重 58kg，腹部理学

所見では右下腹部に軽度の圧痛を認めた。

入院時血液検査所見：WBC 5220/ $\mu$ l，RBC 398  $\times 10^4$ / $\mu$ l，Hb 12.7g/dl，Plt 24.0  $\times 10^4$ / $\mu$ l，TP 6.0g/dl，Alb 3.7g/dl，AST 14IU/L，ALT 29IU/L，T-Bil 0.4mg/dl，BUN 16.1mg/dl，Cre 1.0mg/dl，CRP 0.3mg/dl，CEA 1.0ng/ml。

腹部単純 CT 検査像 (Figure 1) と上行結腸の大腸内視鏡像 (Figure 2)，注腸造影像 (Figure 3) を示す。

考えられる病態と疾患は何か？

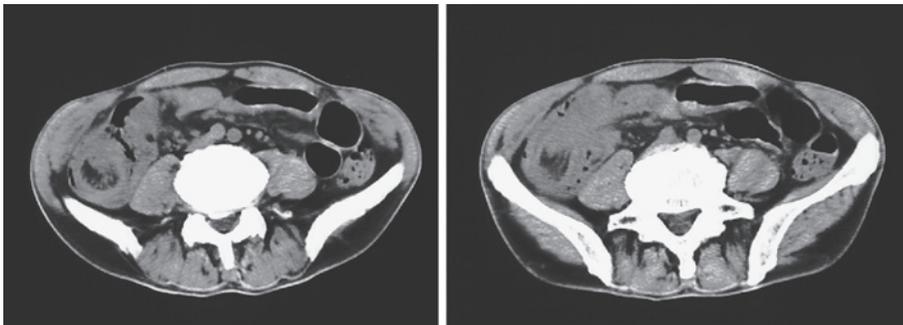

Figure 1. 腹部単純 CT 検査像.

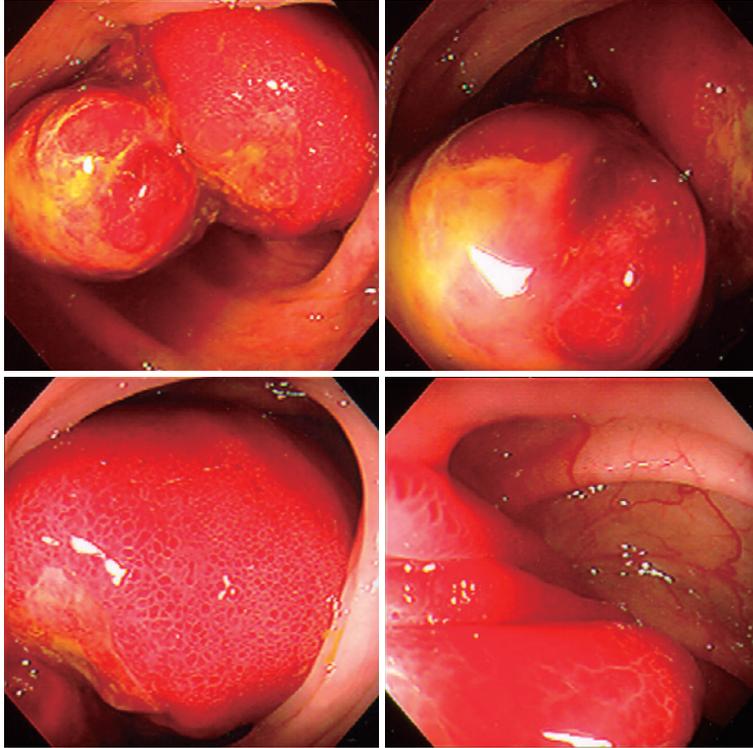

Figure 2. 上行結腸の大腸内視鏡像.

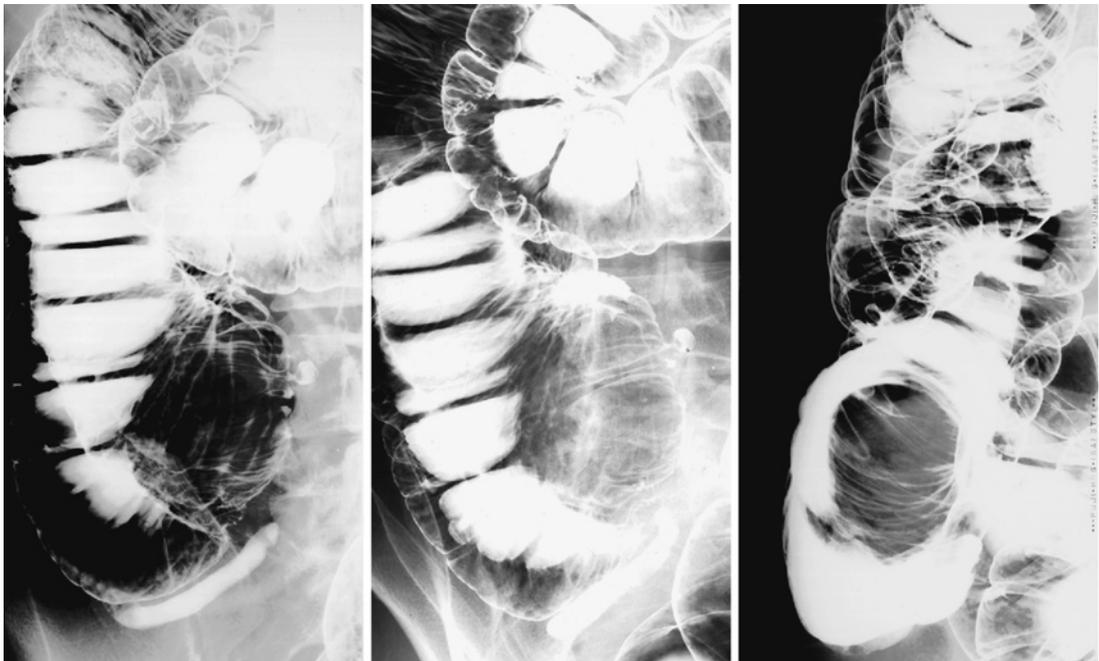

Figure 3. 注腸造影像.