

## Q&amp;A

## 胆嚢壁肥厚を合併した胆管拡張症例

## 【問題】

症例：60歳，女性。

主訴：発熱，腹痛。

既往歴：33歳：左卵巣嚢腫（手術）。

家族歴：特記事項なし。

生活歴：飲酒：ビール2杯/日×40年，喫煙：4～5本/日×30年。

アレルギー：なし。

現病歴：数カ月前から38℃台の発熱と心窩部痛を繰り返すため近医受診。採血上，肝胆道系酵素

上昇，CT・MRCPにて肝内肝外胆管拡張，総胆管末端部の嚢腫状拡張，胆嚢頸部の壁肥厚を指摘され，精査加療目的に当院紹介となった。

CT，MRCP，内視鏡所見，EUS，ERCPを示す（Figure 1～6）。

ERCP時に施行した胆汁検査では，細胞診は陰性。リパーゼ値は4287U/Lであった。

## 考えられる疾患は？

解答は（1444p）に掲載

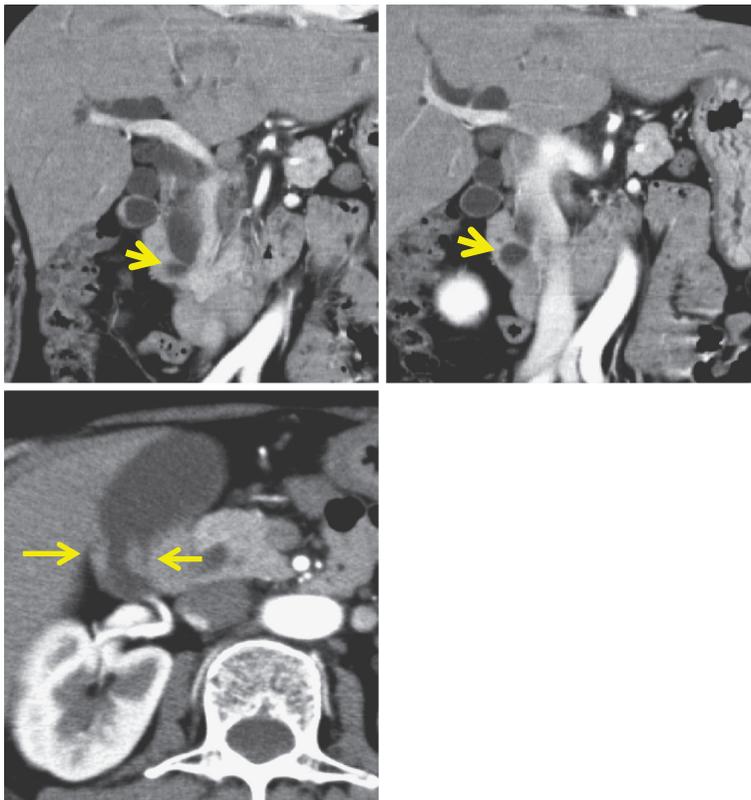

Figure 1. CT.

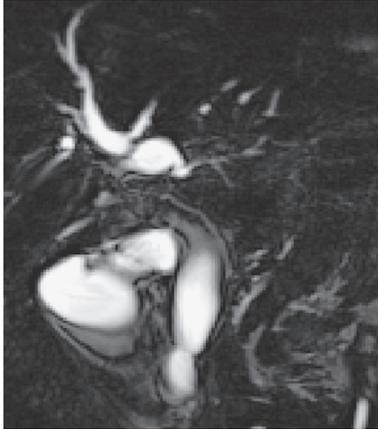

Figure 2. MRCP.

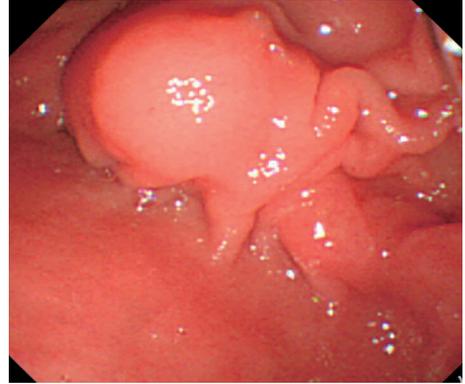

Figure 3. 内視鏡.



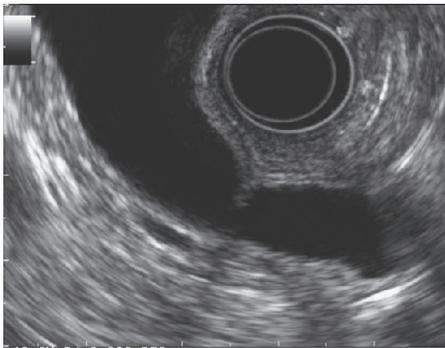

拡張時



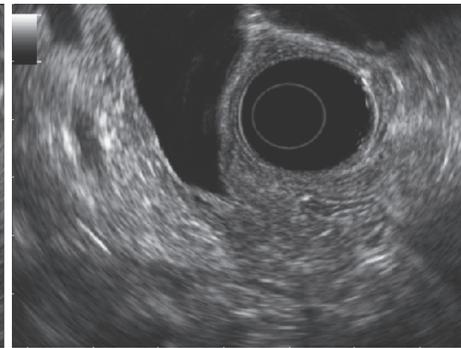

収縮時

Figure 4. EUS：総胆管末端部.

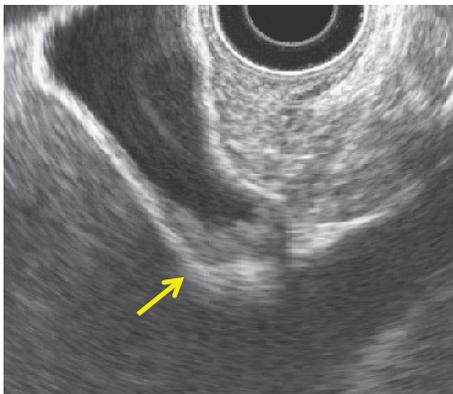

Figure 5. EUS：胆嚢.



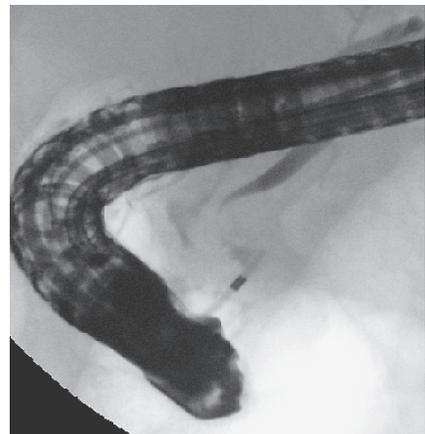

Figure 6. ERCP.