

Q&A

「GIST 疑い」だけじゃない，胃粘膜下腫瘍の鑑別

【問題】

症例：37 歳，男性.

既往歴：痛風.

家族歴：祖父が食道癌，膀胱癌.

主訴：胃検診の異常.

現病歴：検診での異常を契機に近医にて上部消化管内視鏡検査を施行され，胃前庭部の隆起性病変を指摘された．精査加療のため当院へ紹介となった．同病変に対し fine needle aspiration biopsy を施行したが検体採取が困難であり，確定診断には至らなかった．

来院時現症：身長 189cm，体重 100kg．理学所

見に異常を認めず．

腫瘍マーカーを含め血液検査所見に異常を認めず．

胃前庭部の内視鏡所見 (Figure 1)，超音波内視鏡所見 (Figure 2)，腹部造影 CT 所見 (Figure 3a, b) を示す．

1. 考えられる疾患は？

2. 治療方針は？

解答は (558p) に掲載

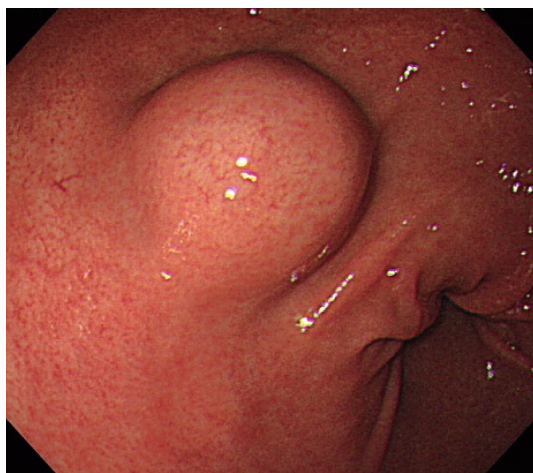

Figure 1. 胃幽門前庭部.

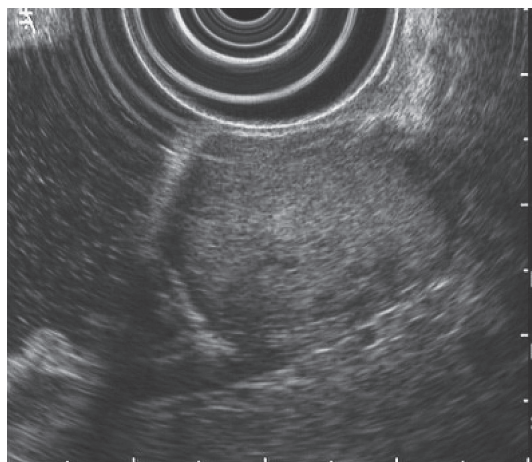

Figure 2. 超音波内視鏡所見.

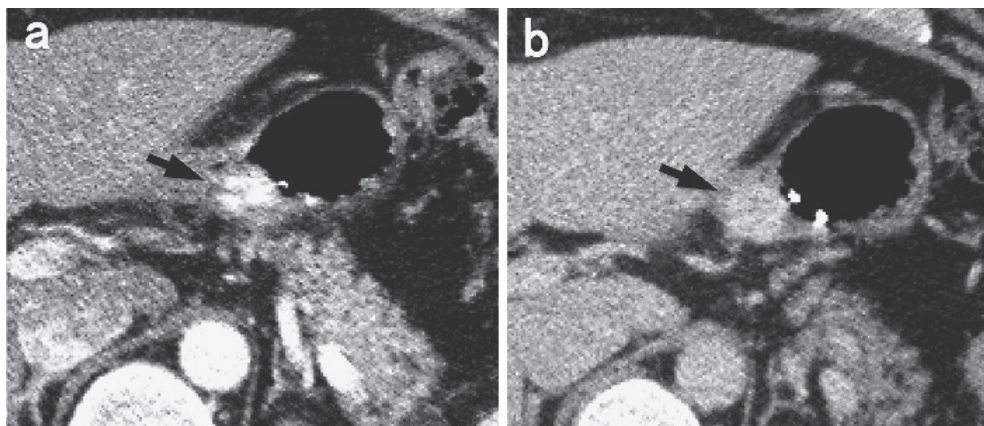

Figure 3. a. 腹部造影 CT 軸位断 (早期相). b. 腹部造影 CT 軸位断 (後期相).