

Q&A

健康診断の腹部超音波検査で指摘された多発肝腫瘍の1例

浅 岡 良 成 田 中 篤¹⁾

【問 題】

症例：70歳代，女性。

主訴：特になし。

現病歴：橋本病でレボチロキシン，骨粗鬆症に対してアレンドロン酸，エルデカルシトール内服中。健康診断の腹部超音波検査で，肝内に多発する高エコー腫瘍を認めたため，紹介受診となった。

既往歴：特記事項なし。

生活歴：喫煙：なし，飲酒：機会飲酒。

家族歴：特記事項なし。

当院外来初診時血液検査所見：Hb 11.3g/dL，白血球 4300/μL（好中球 63%，リンパ球 29%，単

球 5%，好酸球 2%，好塩基球 1%），血小板 19.4 万/μL，PT-INR 0.87，PT 100%，APTT 28.8 秒，フィブリノゲン 330mg/dL，総蛋白 6.8g/dL，アルブミン 4.2g/dL，総ビリルビン 0.74mg/dL，直接ビリルビン 0.06mg/dL，AST 20U/L，ALT 22U/L，LD 161U/L，γ-GT 25U/L，尿素窒素 20.1mg/dL，クレアチニン 0.65mg/dL，血糖 106mg/dL，HbA1c 6.2%，Na 141mEq/L，K 4.5mEq/L，Cl 103mEq/L，Ca 9.7mg/dL，TSH 2.92μIU/mL，FT4 1.58ng/dL，AFP 3.6mg/mL，PIVKA-II 10mAU/mL，CEA 1.7ng/mL，CA19-9 2.1U/mL，CRP 0.05mg/dL，HBs 抗原陰性，HBs 抗体陰性，HBc 抗体陰性，HCV 抗体陰性。

腹部超音波検査（Figure 1），腹部造影 CT 検査

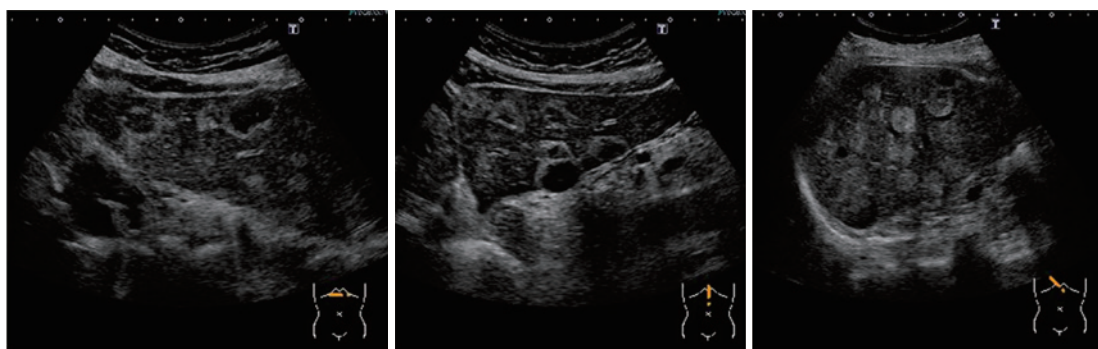

Figure 1. 腹部超音波検査.

1) 帝京大学医学部内科学講座

A case of multiple liver tumors detected by abdominal ultrasound during a health check-up
Yoshinari ASAOKA and Atsushi TANAKA¹⁾

1) Department of Medicine, Teikyo University School of Medicine

Corresponding author：浅岡 良成 (y-asaoka@med.teikyo-u.ac.jp)

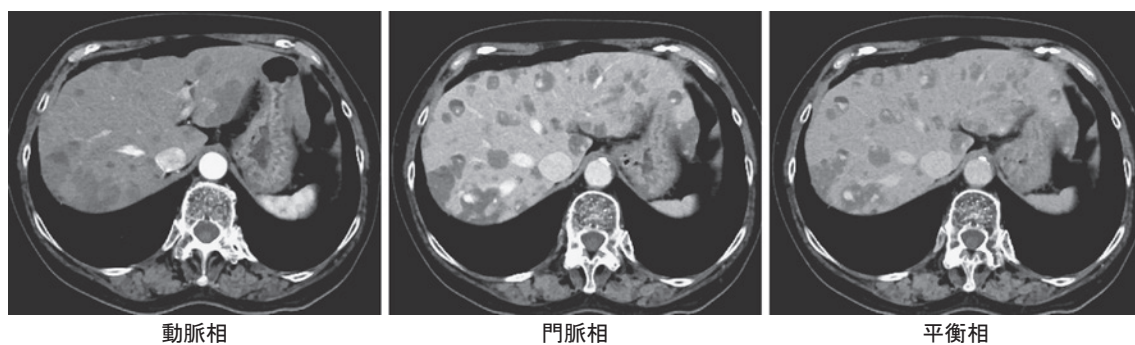

Figure 2. 腹部造影 CT 検査.

(Figure 2) を示す.

考えられる疾患は何か？