

## Q&A

### 寒波の夜に腹痛，黄疸と貧血で来院した1例

水野 卓 碓氷 七瀬 安藤 さつき  
中尾 将光 内田 義人 菅原 通子  
中山 伸朗 今井 幸紀 持田 智<sup>1)</sup>

#### 【問題】

**症例：**57歳，男性.

**主訴：**上腹部痛.

**現病歴：**X年3月，季節外れの寒波が訪れた夜，上腹部痛を主訴に救急外来を受診した. 血液検査で炎症反応の上昇と肝障害，黄疸を認めた. 腹部CT検査では胆嚢結石を認めたが，胆管結石や胆

管拡張は認めなかった (Figure 1). 来院時には腹痛はすでに改善していた. 胆管結石の十二指腸への自然排石 (passed stone) による急性胆管炎が疑われ，抗菌薬投与が開始された. 炎症反応は改善したが，肝障害と黄疸は遷延した. 超音波内視鏡検査 (EUS) を施行したが，胆管結石は認めなかった. なお，来院時から貧血を認めたが，消化管出血を疑う症状はみられなかった. 血液型検査は実施されたものの，赤血球凝集のため判定不能

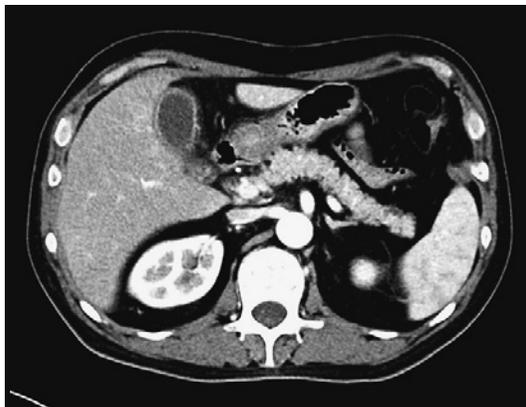

Figure 1. 腹部CT.

1) 埼玉医科大学消化器内科・肝臓内科

A case presenting with abdominal pain, jaundice, and anemia on a cold night

Suguru MIZUNO, Nanase USUI, Satsuki ANDO, Masamitsu NAKAO, Yoshihito UCHIDA, Kayoko SUGAWARA, Nobuaki NAKAYAMA, Yukinori IMAI and Satoshi MOCHIDA<sup>1)</sup>

1) Department of Gastroenterology and Hepatology, Saitama Medical University

Corresponding author : 水野 卓 (smizuno@saitama-med.ac.jp)

であった。

**既往歴**：特記事項なし。

**生活歴**：飲酒 1日ウイスキー 210ml, 週7日。  
喫煙 1日20本。

**身体所見**：体温 37.3℃, 血圧 115/85mmHg, 脈拍 83/分。眼瞼結膜は貧血様で, 眼球結膜に黄染あり。腹部は平坦・軟で, 圧痛なし。体表に皮疹なく, 皮膚の色調変化なし。神経学的診察に異常所見なし。

**血液検査所見**：WBC 26050/ $\mu$ l, RBC 205 $\times 10^4$ /

$\mu$ l, Hb 7.5g/dl, Ht 21.0% (MCV 102fl, MCH 36.6pg, MCHC 35.7g/dl), Plt 53.0 $\times 10^4$ / $\mu$ l, 網赤血球 135.0%, AST 143U/l, ALT 265U/l, LDH 855U/l, ALP 301U/l,  $\gamma$ GTP 309U/l, T.Bil 30.1mg/dl, D.Bil 17.1mg/dl, CRP 5.34mg/dl.

**画像所見**：腹部 CT 画像を示す (Figure 1)。

1. 鑑別診断は何か？
2. 追加すべき検査は何か？